



Μανωλάκης Κλεάνθης
Dr. med. dent.



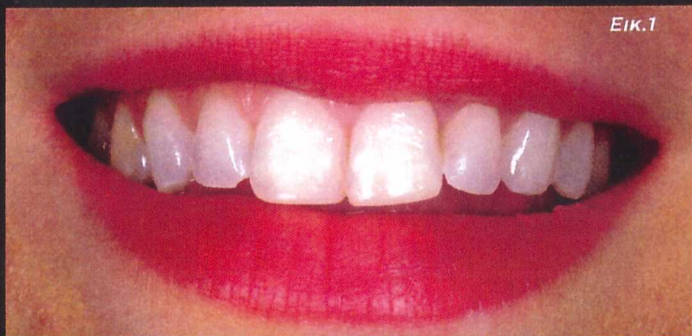

Εικ.1



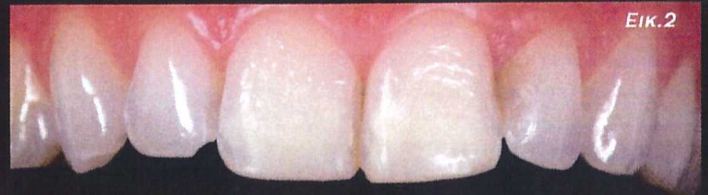

Εικ.2

// Εικ. 1 και 2
Αρχική κατάσταση δοντιών #11-21 χωρίς
ενδοδοντικά προβλήματα. Εκτεταμένες
αποκαταστάσεις συνθετικής ρητίνης



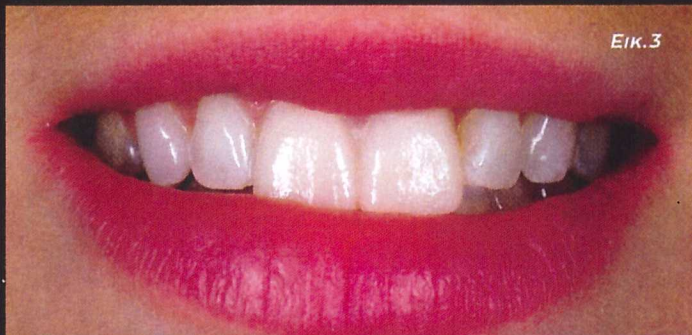

Εικ.3



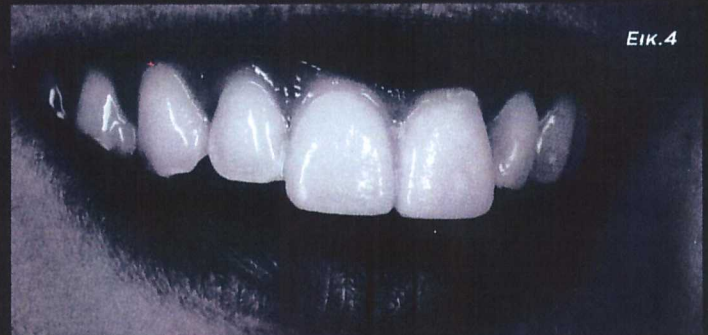

Εικ.4

// Εικ. 3 και 4
Mask-up από το εργαστηριακό κερί
στο στόμα

// Εικ. 5
Συντηρητικές παρασκευές των τομέων

// Εικ. 6
Οψείς διπυρρικού λίθου



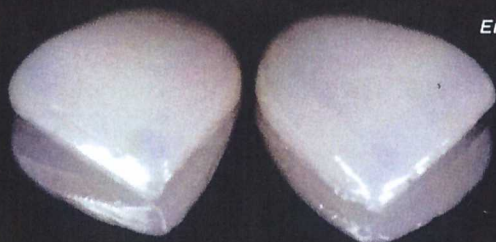

Εικ.6