



// Εικ. 7α και 7β
Οι αποκαταστάσεις μετά τη συγκόλληση



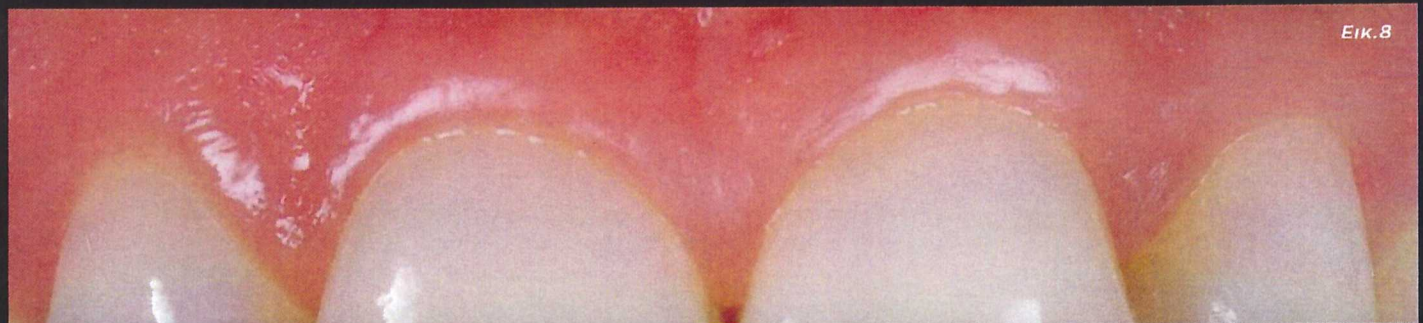

// Εικ. 8
Η εικόνα των μαλακών ιστών
8 μήνες μετά



// Εικ. 9
Τελικό αισθητικό αποτέλεσμα